

Casus ALHYDRAN: Transplantatie

1. Beschrijving casus

leeftijd patiënt	13 jaar
geslacht	vrouw
oorzaak	verwijdering donorhuid
behandeling voor wondsluiting	epidermaal huidsubstituut
therapie nazorg	onmiddellijk na wondsluiting: drukverbanden en hydratatie met ALHYDRAN (twee- tot driemaal daags)

2. Ontwikkeling van de wond



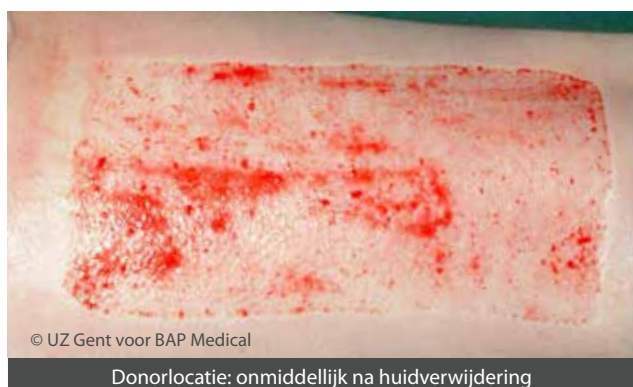

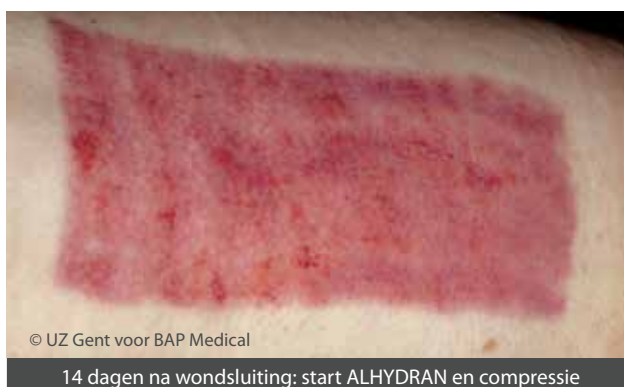

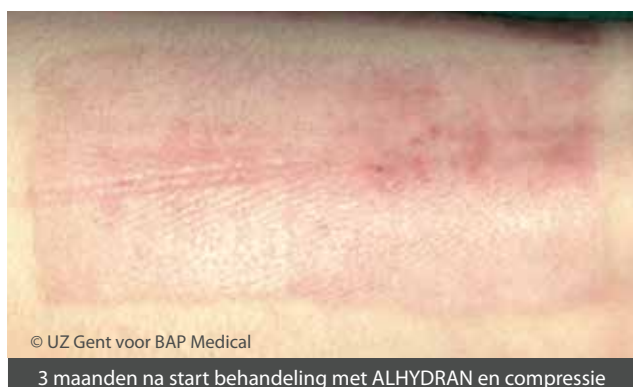

3. Conclusies medisch team

- Volledige wondsluiting binnen 14 dagen
- Volledige maturatie van de huid binnen 1 jaar, met uitstekende resultaten wat betreft kleur (lichte hypopigmentatie) en elasticiteit van de donorhuid
- Significant minder roodheid en jeuk tijdens maturatie

4. Ervaring door patiënt (en ouders)

- Geen significante pijn tijdens wondgenezing
- Geen significante jeuk tijdens de behandeling, voor of na wondsluiting
- Goede flexibiliteit en gevoel van de huid op de donorlocatie

Casus: Prof. dr. S. Monstrey en H. Hoeksema. Universiteitsziekenhuis Gent – afdeling Plastische en reconstructieve chirurgie en brandwondencentrum, België