

Casus ALHYDRAN: Erosieve huid

1. Beschrijving casus

leeftijd patiënt	70 jaar
geslacht	man
diagnose	actinische keratose
behandeling	3 weken tweemaal daags aanbrengen van 5-Fluorouracil
therapie nazorg	na 3 weken start ALHYDRAN

2. Ontwikkeling van de huid



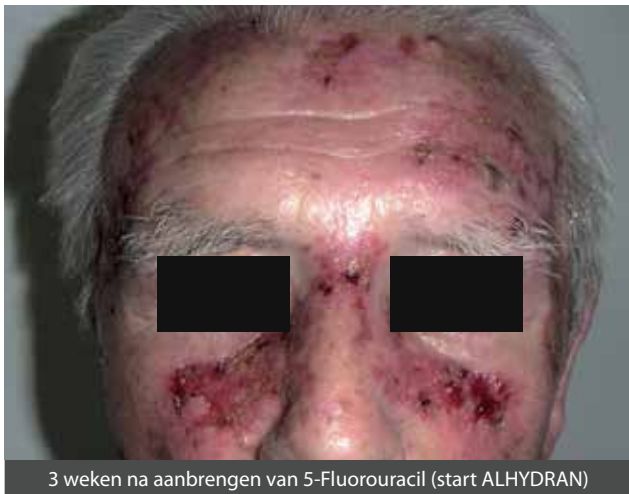

3 weken na aanbrengen van 5-Fluorouracil (start ALHYDRAN)



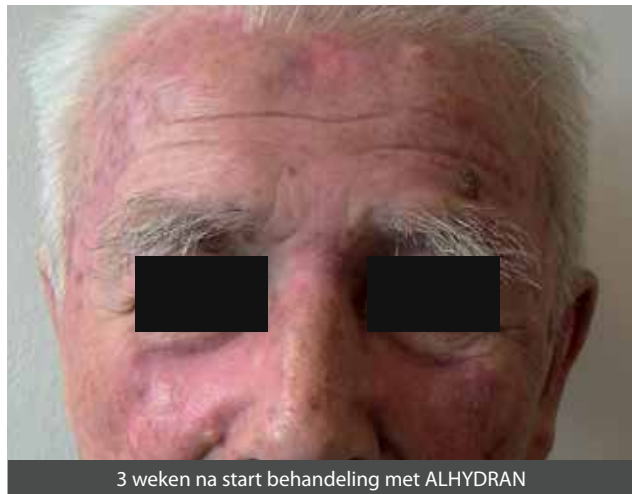

3 weken na start behandeling met ALHYDRAN

3. Conclusies medisch team

- ALHYDRAN smeert goed uit op licht erosieve huid
- ALHYDRAN is een prettig alternatief voor fusidinezuur crème
- ALHYDRAN heeft geen risico voor bacteriële resistentie, dit in tegenstelling tot fusidinezuur crème
- ALHYDRAN houdt de huid licht vettig en gehydrateerd
- ALHYDRAN bevordert de wondgenezing

4. Ervaring van de patiënt

- ALHYDRAN smeert goed uit
- ALHYDRAN prikt niet en is prettig in gebruik
- Binnen een paar dagen al merkbaar resultaat
- ALHYDRAN werkt ook goed op schaafwonden

Casus: Dr. D. Njoo, dermatoloog, Ziekenhuisgroep Twente, Hengelo (Ov), Nederland